



Fecha \_\_\_/\_\_\_/\_\_\_ Hora \_\_\_:\_\_\_

MVZ \_\_\_\_\_

Clínica/Hospital \_\_\_\_\_ Tel. \_\_\_\_\_

Tutor/a \_\_\_\_\_ Tel. \_\_\_\_\_

Paciente \_\_\_\_\_ Especie \_\_\_\_\_ Raza \_\_\_\_\_ Sexo ♀   ♂

Edad \_\_\_\_\_ Peso \_\_\_\_\_

Muestra Tejido  Frotis  Conservador \_\_\_\_\_

Examen Solicitado Histopatología  Citología

DX. PRESUNTIVO Inflamatorio \_\_\_\_\_ Neoplásico Benigno \_\_\_\_\_ Neoplásico Maligno \_\_\_\_\_  
Mixto \_\_\_\_\_

**Características macroscópicas**

Móvil  Encapsulada  Pedunculada  Prurítica  No prurítica   
Invasiva  Nodular  Adherida  Simple  Quística   
Lobulada  Múltiple  Ulcerada  Vesicular  Otra: \_\_\_\_\_

**Ubicación**

Epidermis  Dermis  Subcutáneo  Intramuscular  Otra \_\_\_\_\_

**Muestra tomada por**

Cirugía  Punch  Raspado  Impronta

**Extraída**

Parcialmente  Totalmente  In vivo  Postmortem

Tiempo entre toma de muestra y fijación \_\_\_\_\_

Instalaciones (Tipo, Ventilación, Humedad, Etc.) \_\_\_\_\_

Alimentación \_\_\_\_\_

Vacunación \_\_\_\_\_

Desparasitación \_\_\_\_\_

Singología \_\_\_\_\_

Localización



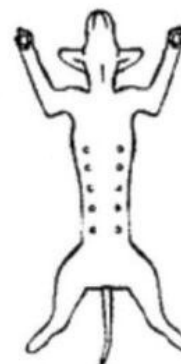

Vista ventral



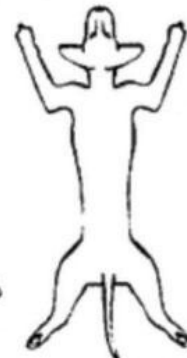

Vista dorsal



(775) 100-7713 (775) 488-3090

*¡El diagnóstico preciso para tu mejor amigo!*



Consulta resultados en  
[www.gokadi.com](http://www.gokadi.com)