



Caso Clínico: Injerto de Hueso

Paciente Femenino, 43 años ·

Fractura dental vertical-2.6

Plan de tratamiento: extracción, injerto óseo e implantes dentales.

Perfil de la Paciente

Datos Generales

Femenino · 43 años

Antecedentes Familiares

Cáncer, diabetes, hipertensión y presión arterial baja en familiares directos

Cirugías Previas

Rinoplastia (2006) · Trasplante de córneas ambos ojos (2011)

ESTUDIOS RADIOGRÁFICOS



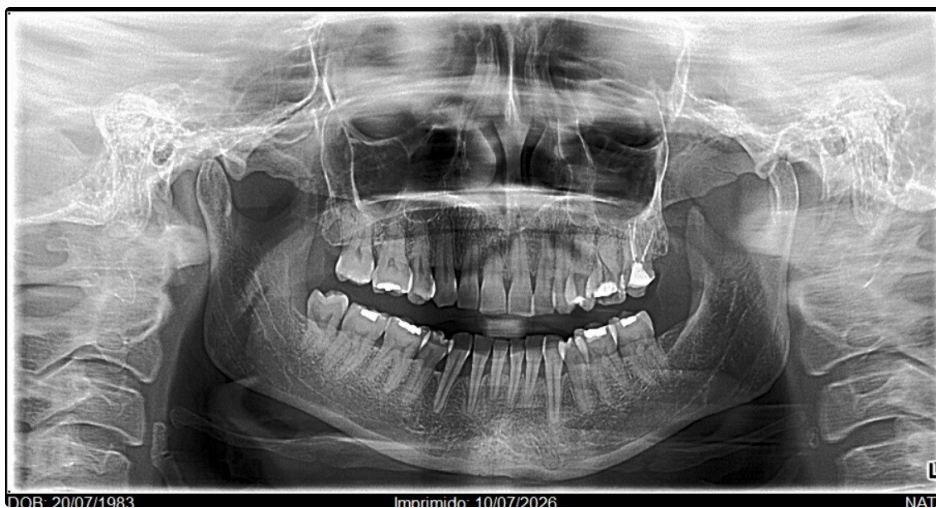

Estado Inicial del Diente



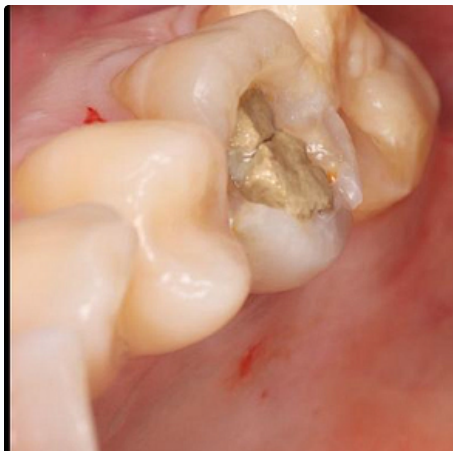

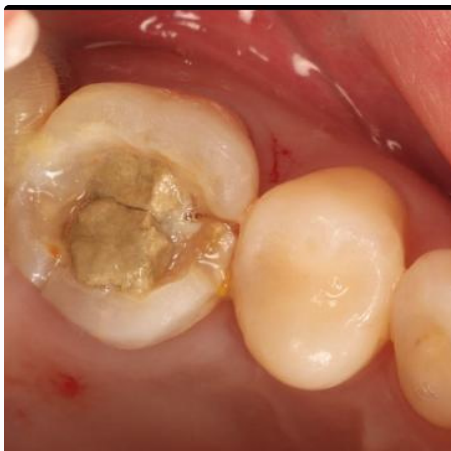

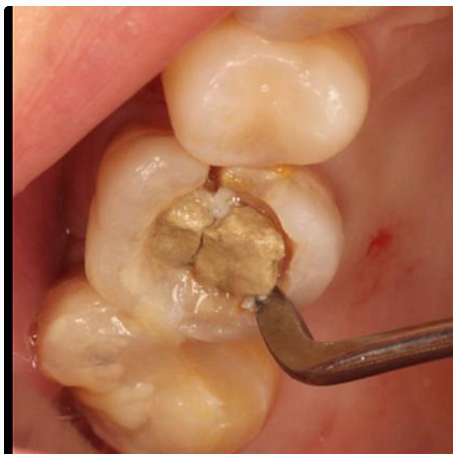

Proceso de Extracción

Vistas intraoperatorias de la exodoncia del órgano dental con remoción de tejido y exposición del alveolo.





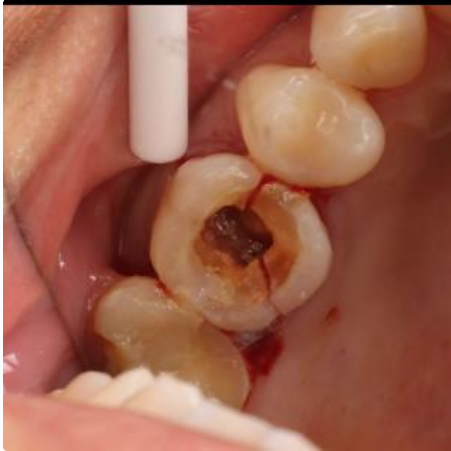

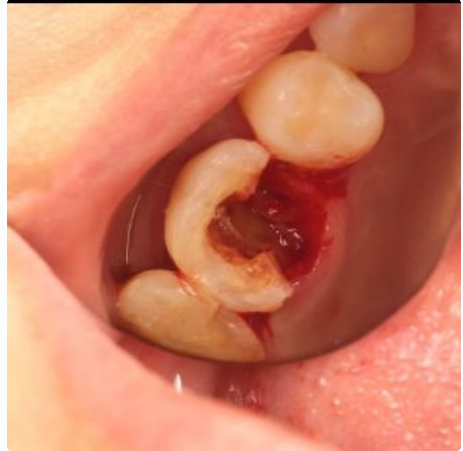

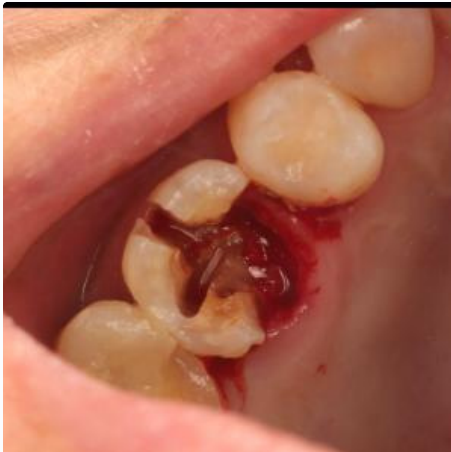

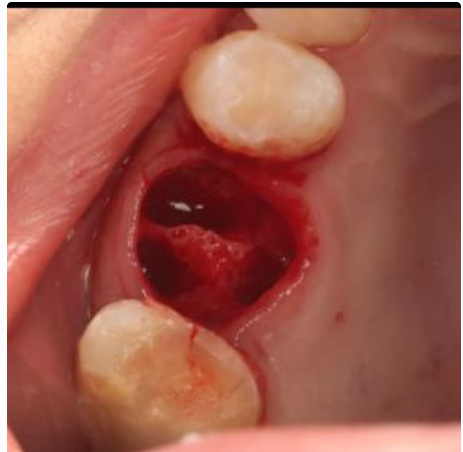

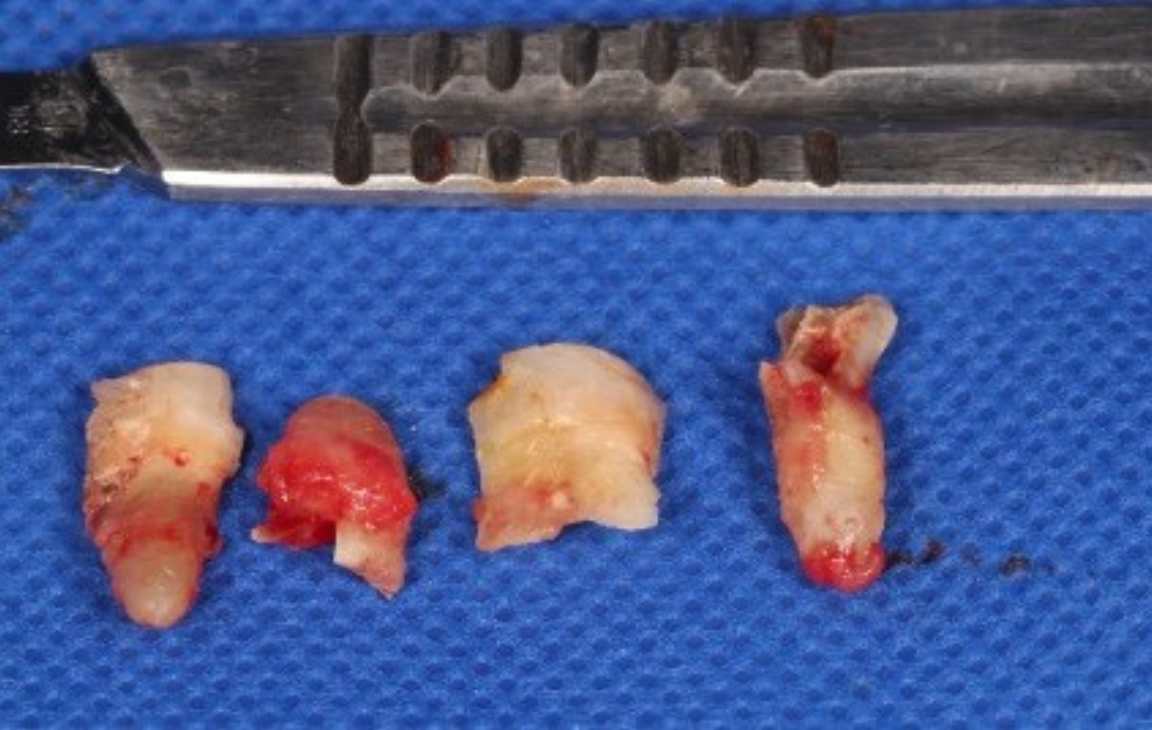

Espécimen Quirúrgico

Fragmentos del diente extraído.

Se confirma remoción completa del órgano dental y tejido de granulación.

Material de Injerto: A-Oss Collagen

Hueso Bovino pulverizado 90% con colageno bovino 10%

Referencia

Tamaño 7.2 × 10 mm ·

Registro

Hiossen de México S.A. de C.V.



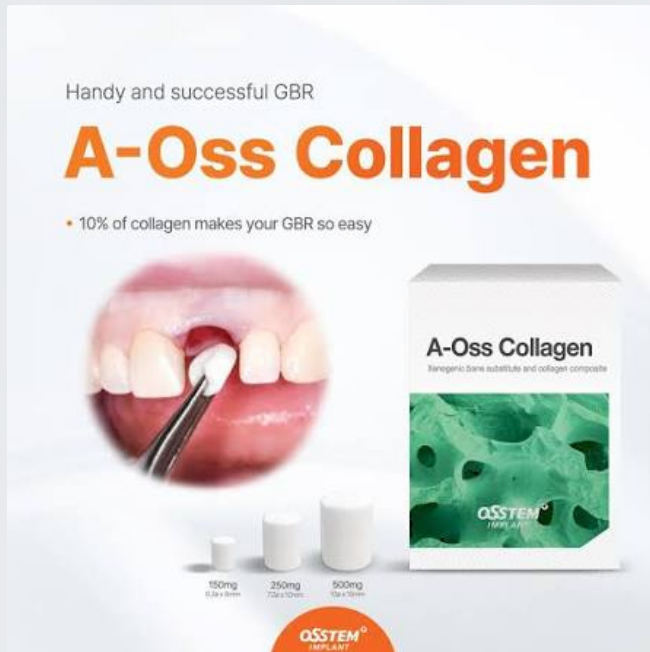

Colocación del Injerto Óseo

Material granular A-Oss Collagen colocado con fórceps en el alveolo preparado para promover regeneración ósea.

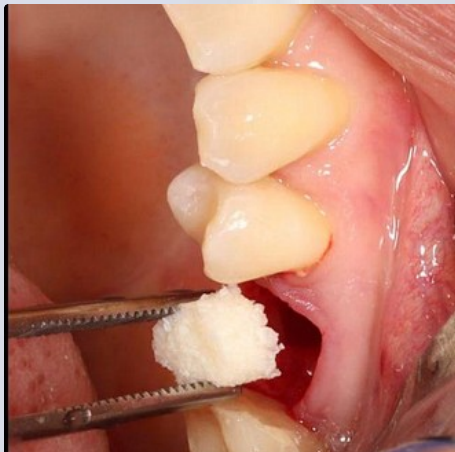

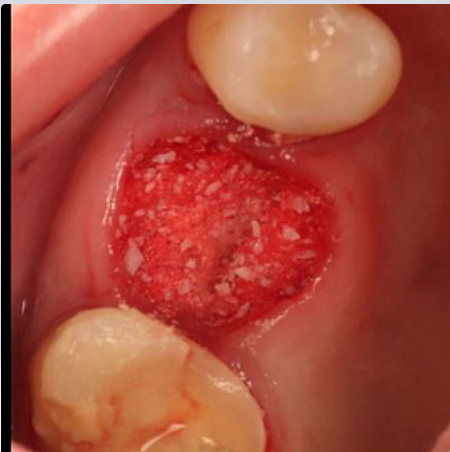

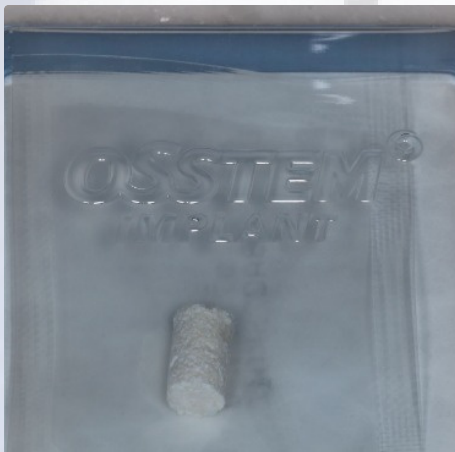

Hemostático: Collacone® Botiss

Straumann Collacone®

Registro sanitario: 0485c218 SSA

Cono de Colageno Porcino 100% - Hecho en Alemania



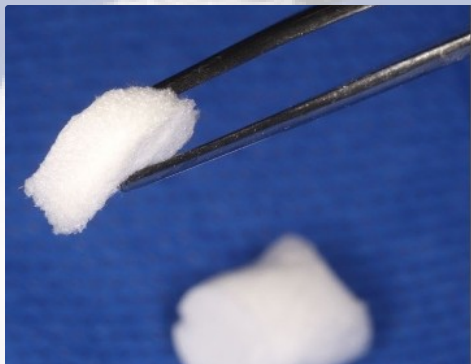

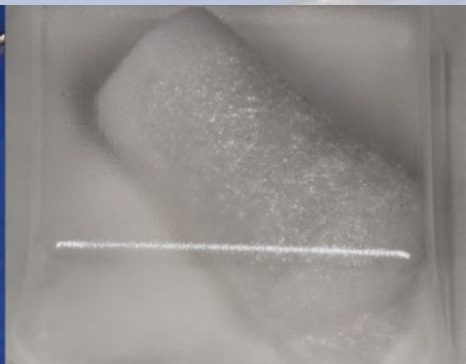

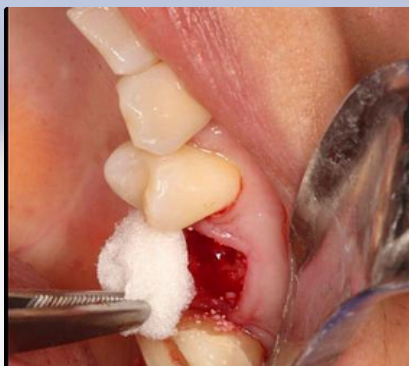

Cierre

sutura: Nylon 5-0 en forma de X



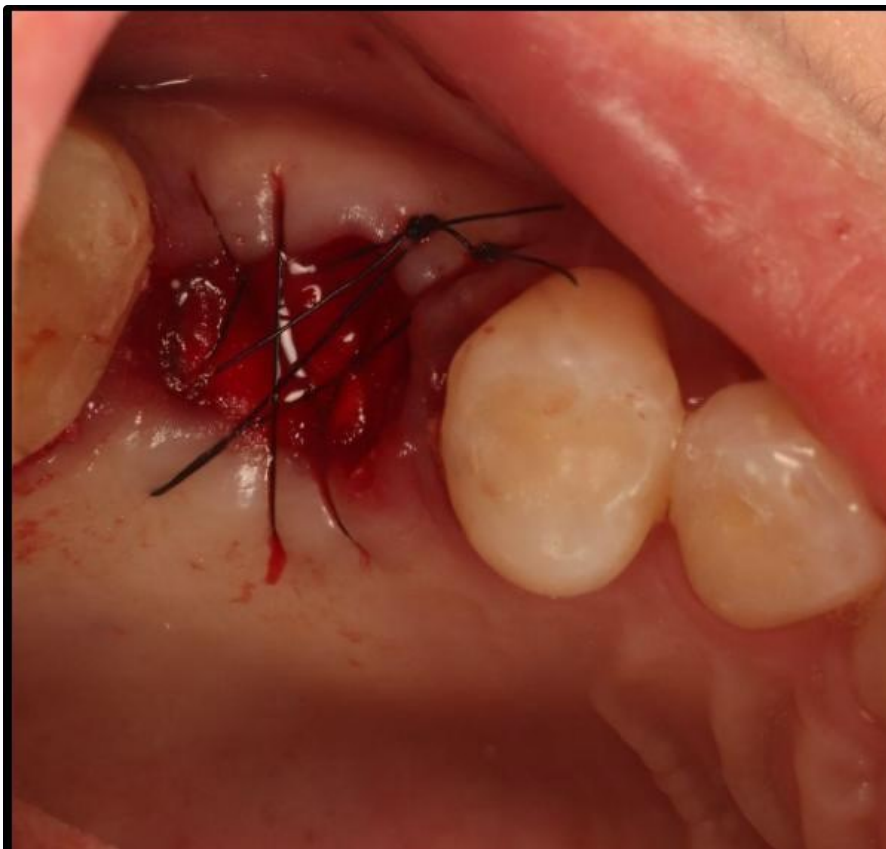

Seguimiento Postoperatorio

Sutura y control a los 13 días. Tejido gingival en proceso de cicatrización adecuada.



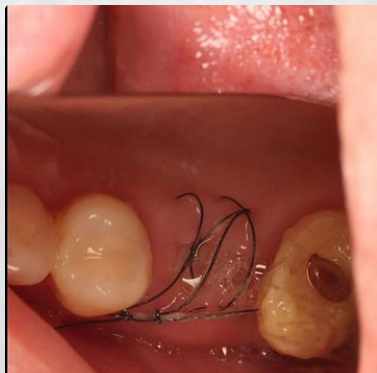

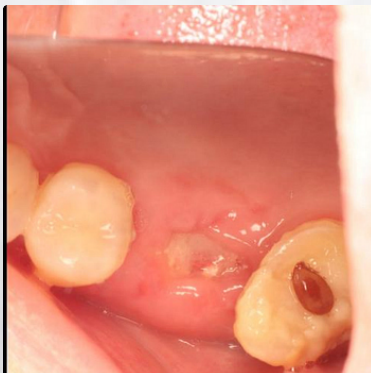

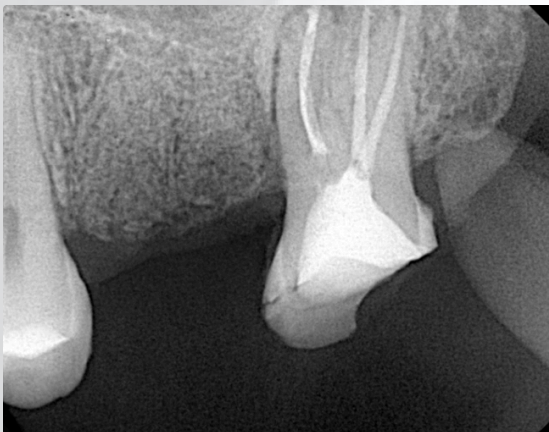

CONTROL: 2 SEMANAS DESPUES

Caso en Progreso

Injerto óseo completado exitosamente. Próxima etapa: **colocación de implantes dentales** una vez confirmada la regeneración ósea.

les compartire cuando se hayan puesto el implante saludos!



¿Te interesa este tipo de procedimiento?

Comparte este caso con alguien que lo necesite. 🦷