



Caso Clínico

***Quiste nasopalatino - Rehabilitación
Implantológica del Maxilar Mediante Injerto
Óseo y Prótesis sobre Implantes***



Dr. Chang
Cirugía Maxilofacial

**Paciente masculino 62 años quien acudió para
colocación de implantes dentales.**

**Durante la evaluación se identificó un quiste
nasopalatino**



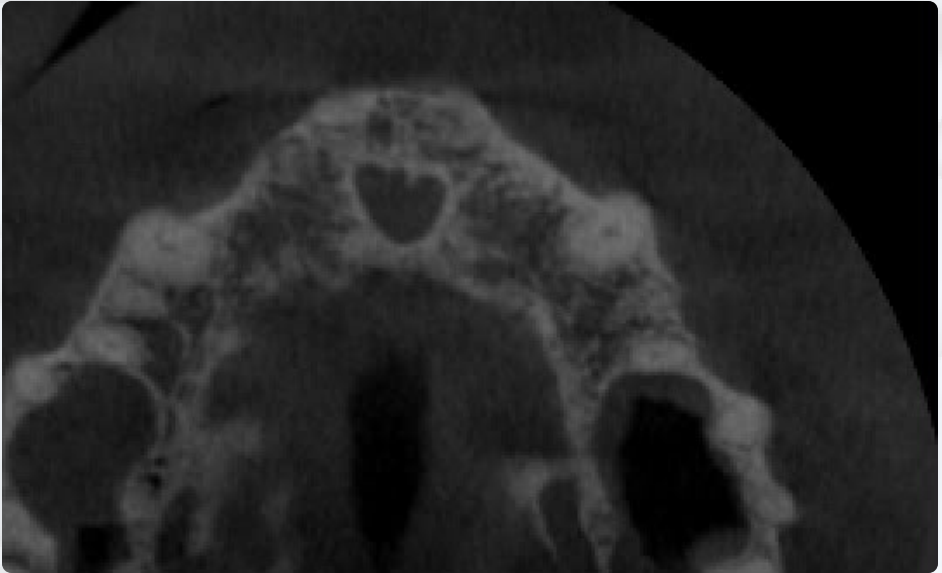

Dr. Chang
Cirugía Maxilofacial

Plan de Tratamiento



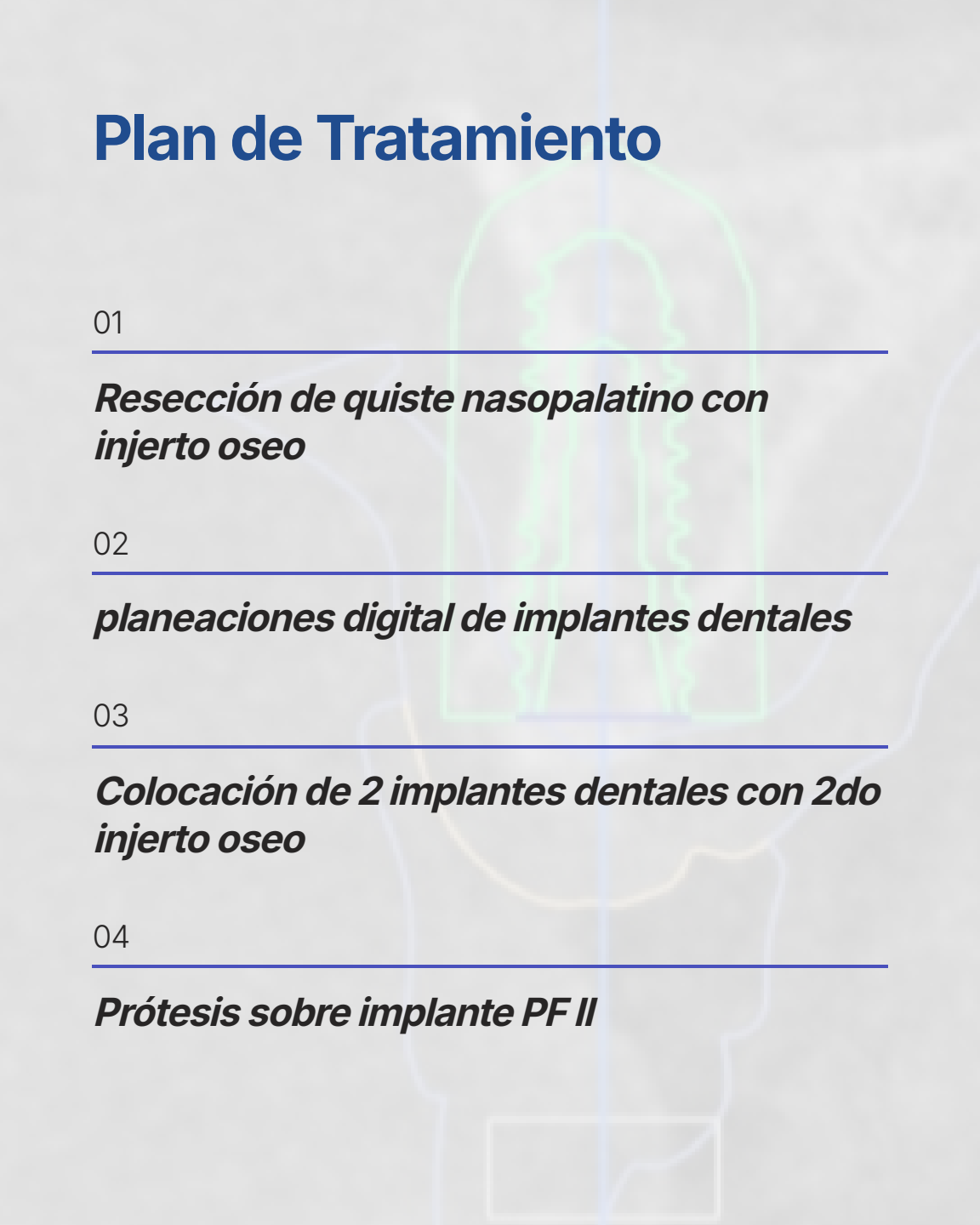

01

Resección de quiste nasopalatino con injerto oseo

02

planeaciones digital de implantes dentales

03

Colocación de 2 implantes dentales con 2do injerto oseo

04

Prótesis sobre implante PF II

Toma de biopsia quiste nasopalatino

Las secciones al microscopio revela segmentos de un tejido conectivo fibroso denso hiperplásico tapizado con una delgada capa de un epitelio pseudoestratificado "cilíndrico ciliado y en otras hiperplásico. Diagnóstico: **Quiste Nasopalatino**

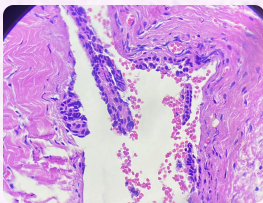

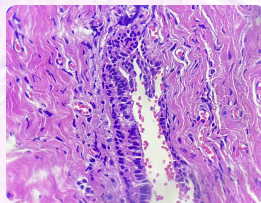

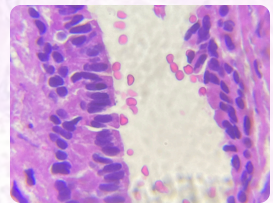

ESTUDIOS RADIOGRÁFICOS DESPUES DE BIOPSIA E INJERTO OSEO



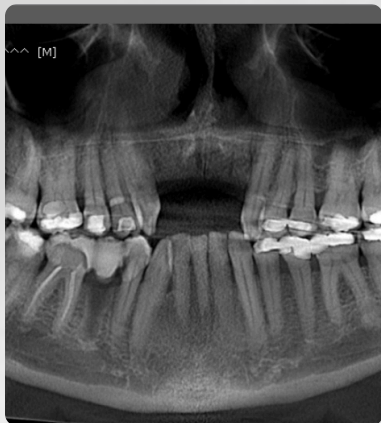

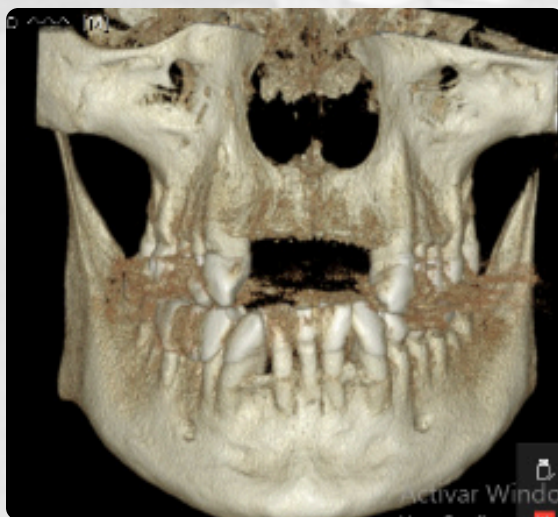

PLANEACIÓN QUIRÚRGICA

Diseño Digital del Caso



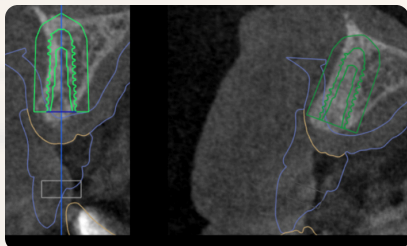

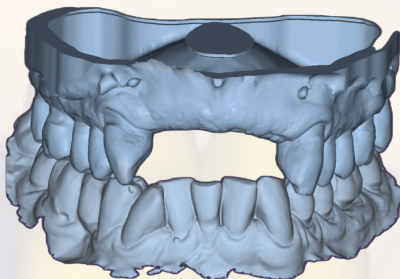

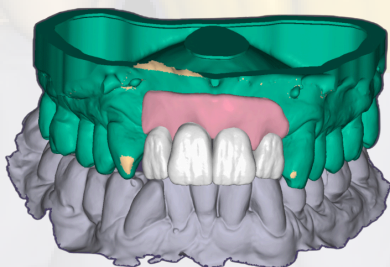

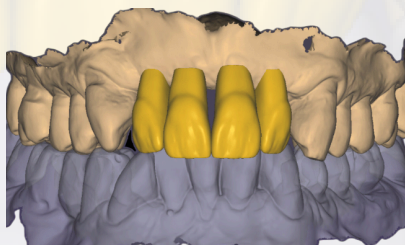

Dr.Chang
Cirugía Maxilofacial

CIRUGÍA

Colocación de Implantes + 2do Injerto Óseo



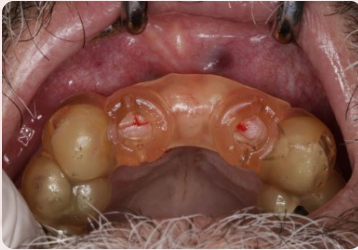

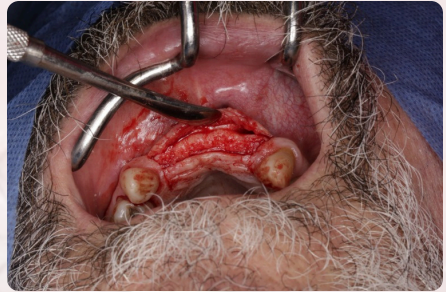

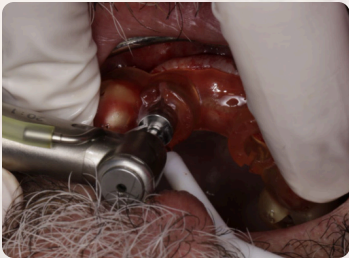

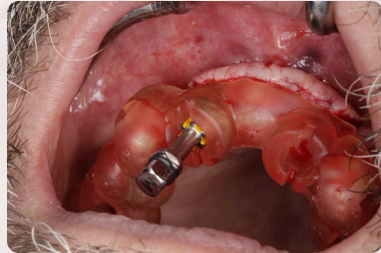

Dr. Chang
Cirugía Maxilofacial

CIRUGÍA



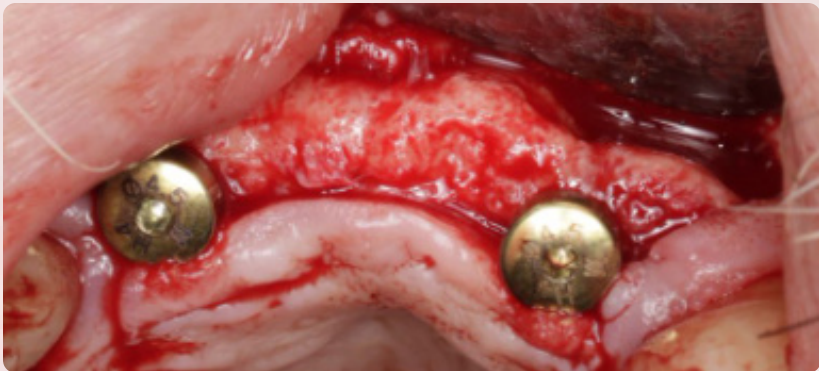

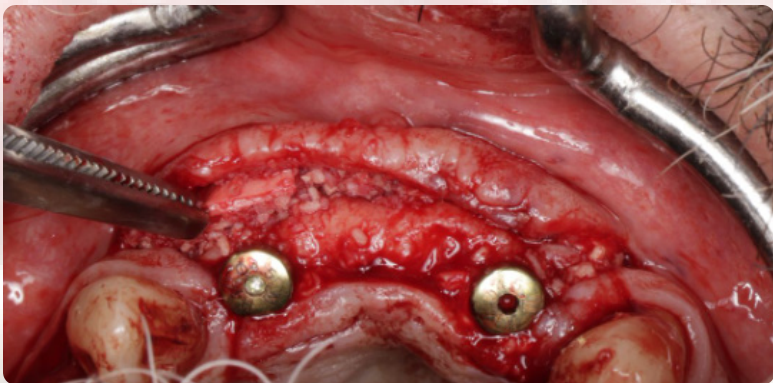

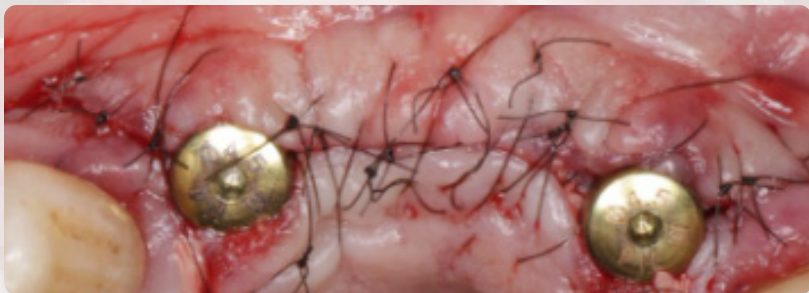

POSTOPERATORIO · LABORATORIO

Fase Protésica

protesis dentogingival implanto soportada de zirconia



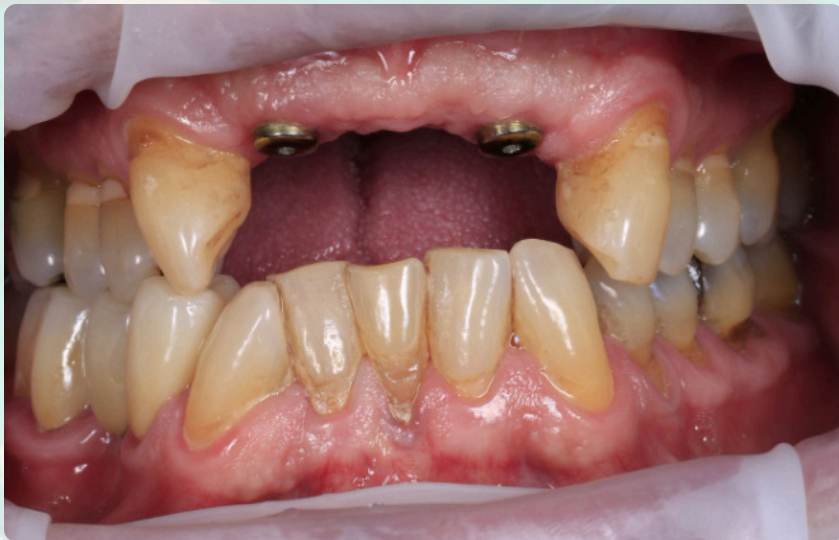

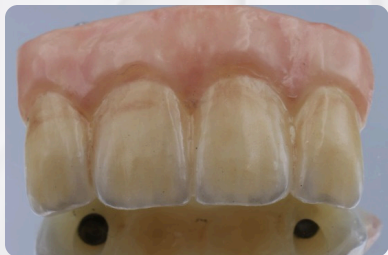

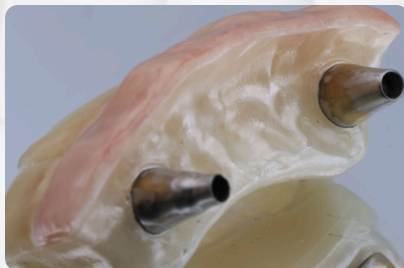

RESULTADO FINAL

Resultado exitoso



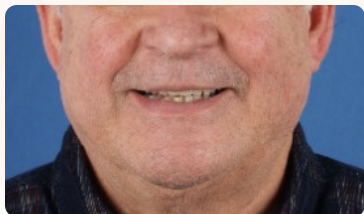

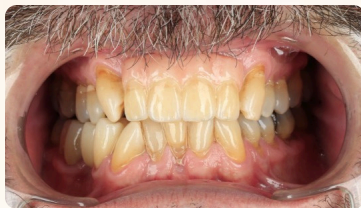

Paciente con sonrisa restaurada tras tratamiento integral con implantes y prótesis.

Función y estética

Prótesis sobre implante devuelve función masticatoria y confianza al paciente.

*¿Te resultó útil este caso clínico? **Comparte esta publicación** con colegas y estudiantes de odontología.*



Dr.Chang
Cirugía Maxilofacial